

ОБРАЗОВАНИЕ В ПЕДИАТРИЧЕСКОМ УНИВЕРСИТЕТЕ



Сердечно-сосудистая система

Скворцова Марина Юрьевна

Доцент кафедры гистологии и
эмбриологии им. проф. А.Г. Кнорре
СПбГПМУ, к.м.н.



Сосуды МЦР

Окраска: гематоксилин-эозин



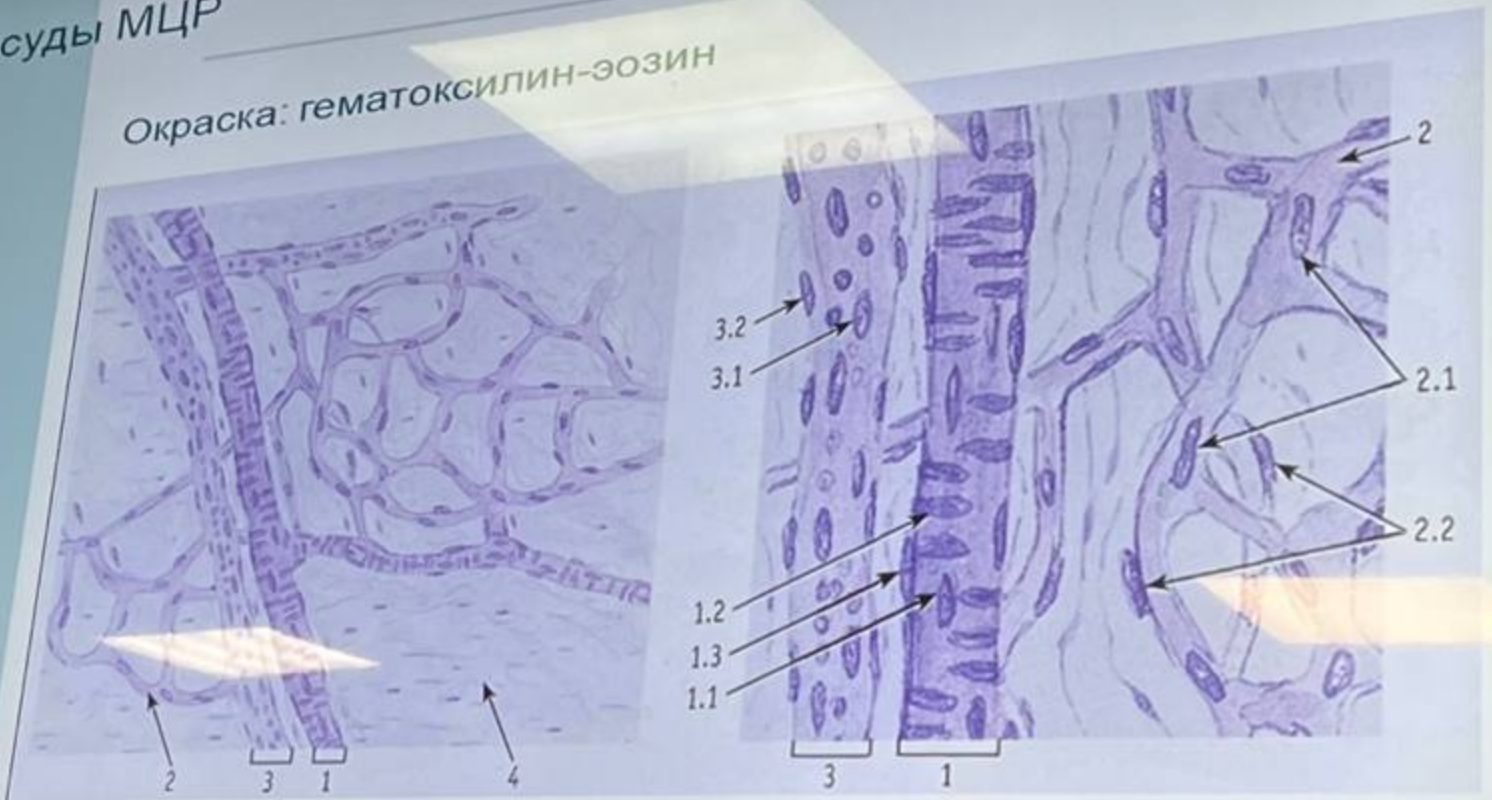

С.И. Юшканцева, В.Л. Быков, Гистология, цитология, эмбриология. Краткий атлас, 2006

Типы капилляров



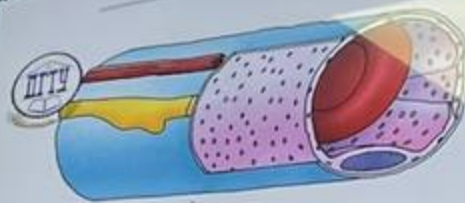

I. Капилляр со сплошной (непрерывной) стеной



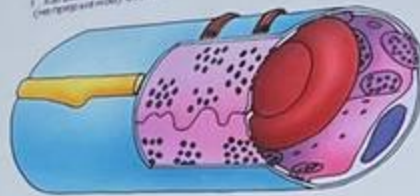

II. Капилляр с ячеистой (fenestrated) стеной



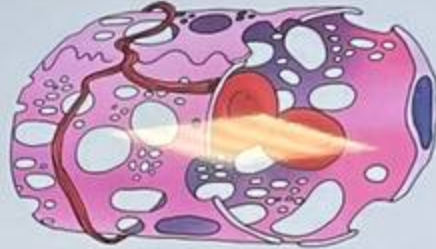

III. Капилляр с окантованной (прерывистой) стеной

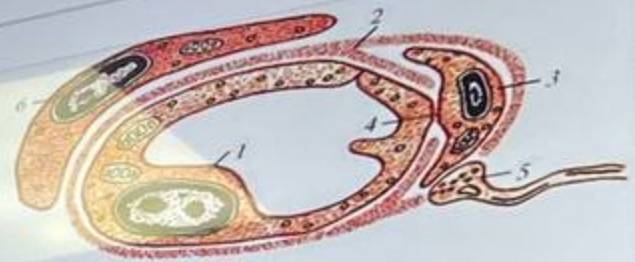

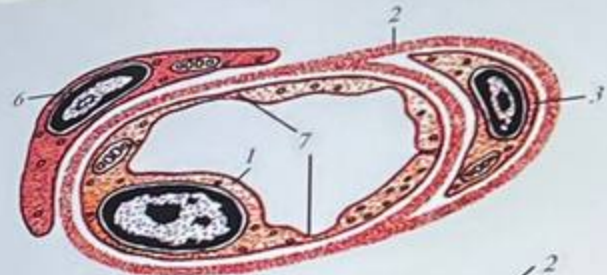

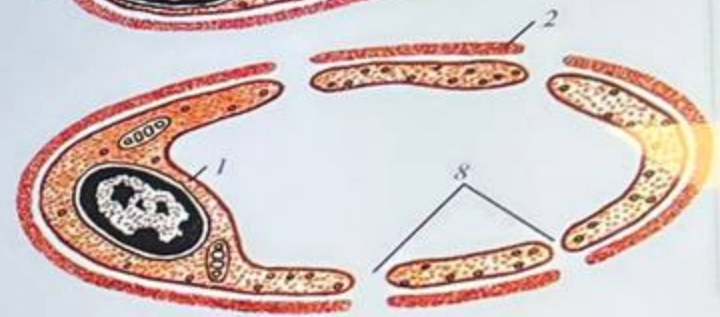

Капилляр фенестрированного типа

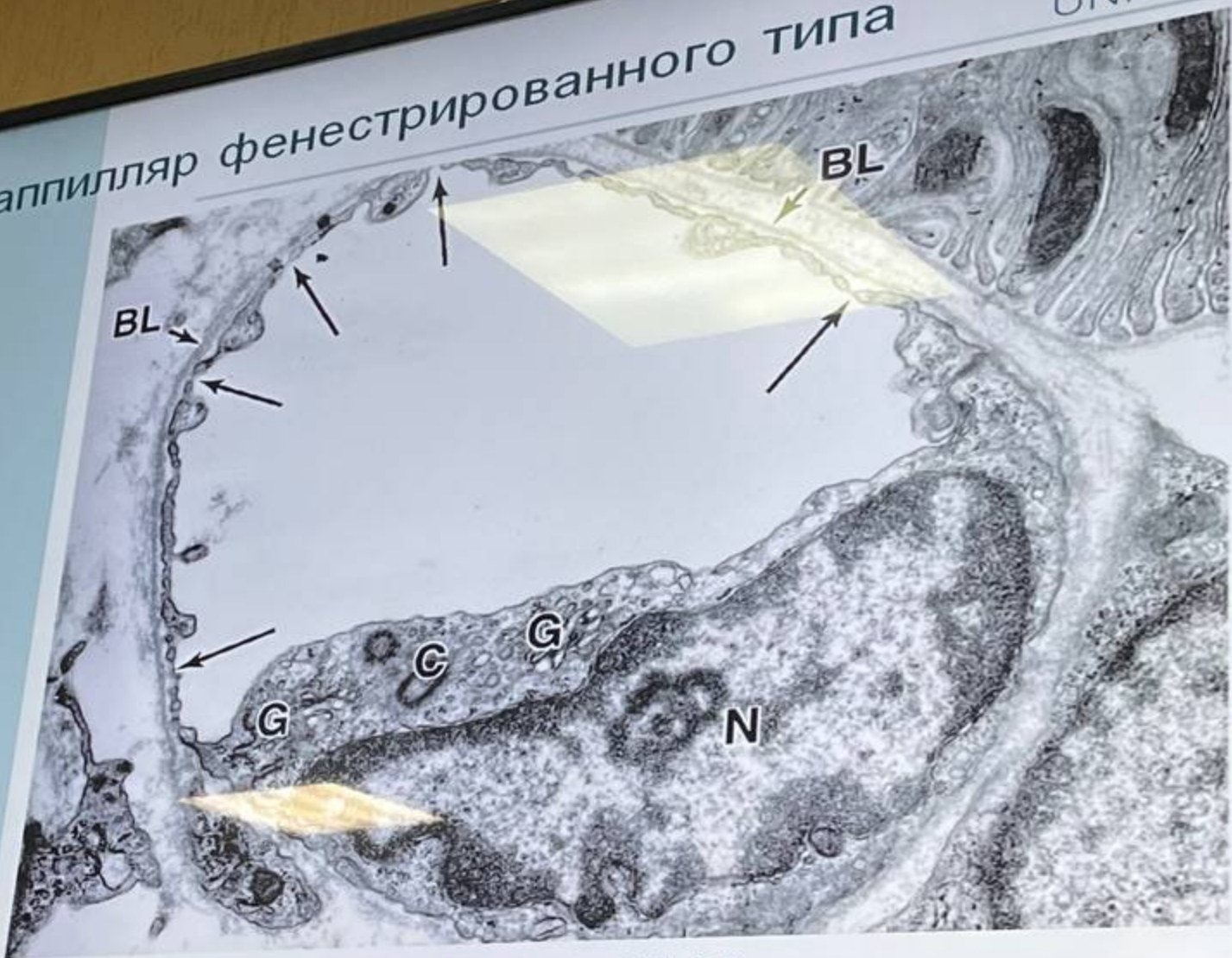

Junqueira's Basic Histology - Text and Atlas (13th Ed)

Сосуды микроциркуляторного русла



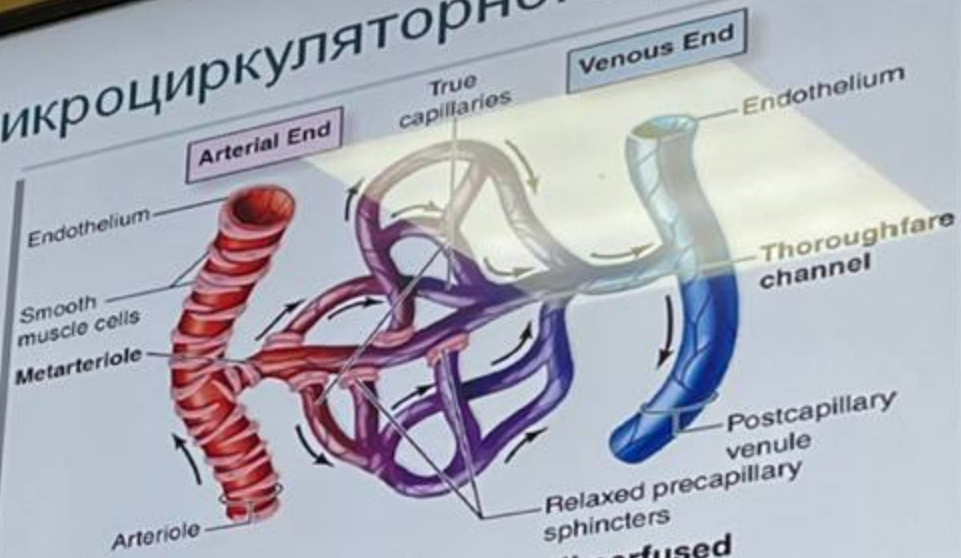

a Sphincters relaxed; capillary bed well perfused



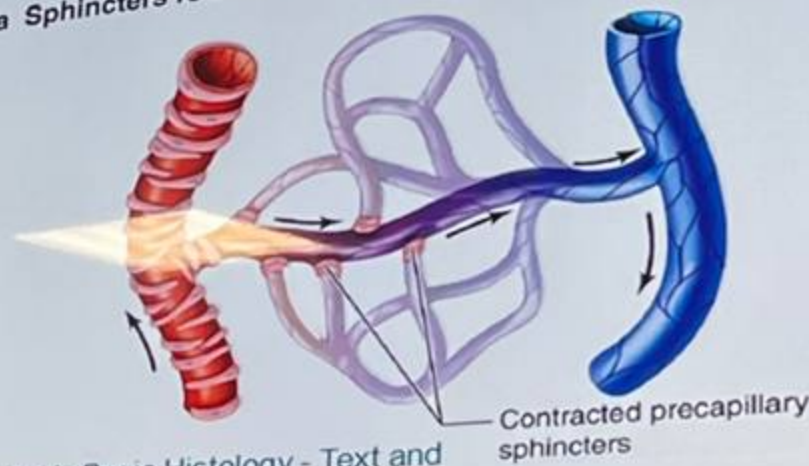

Junqueira's Basic Histology - Text and Atlas (13th Ed)

Сосуды МЦР и лимфатические сосуды



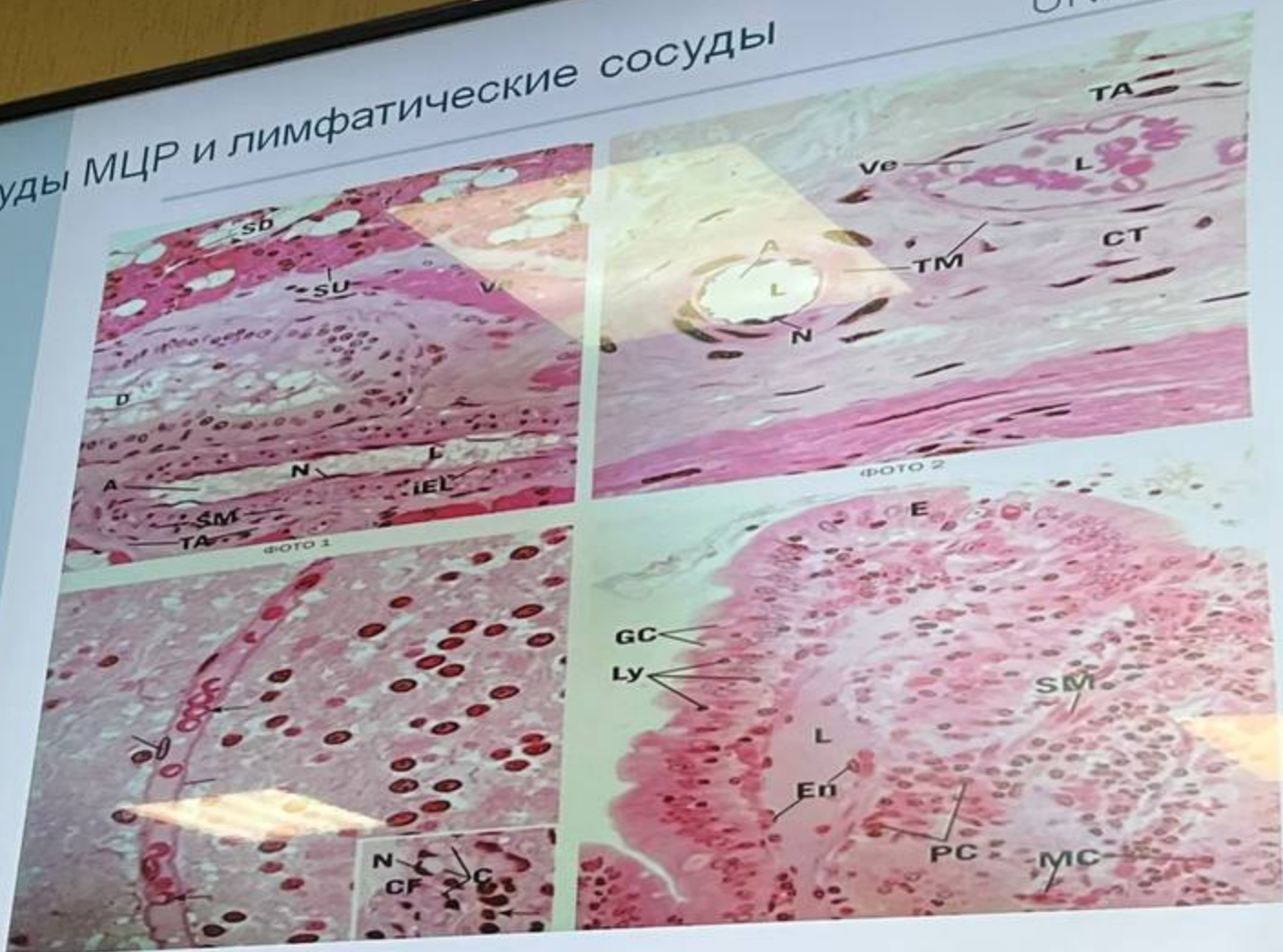

Гартнер Л.П., Хайатт Д.Л., Цветной атлас гистологии, 2008

Артерия и вена

Окраска: гематоксилин-эозин



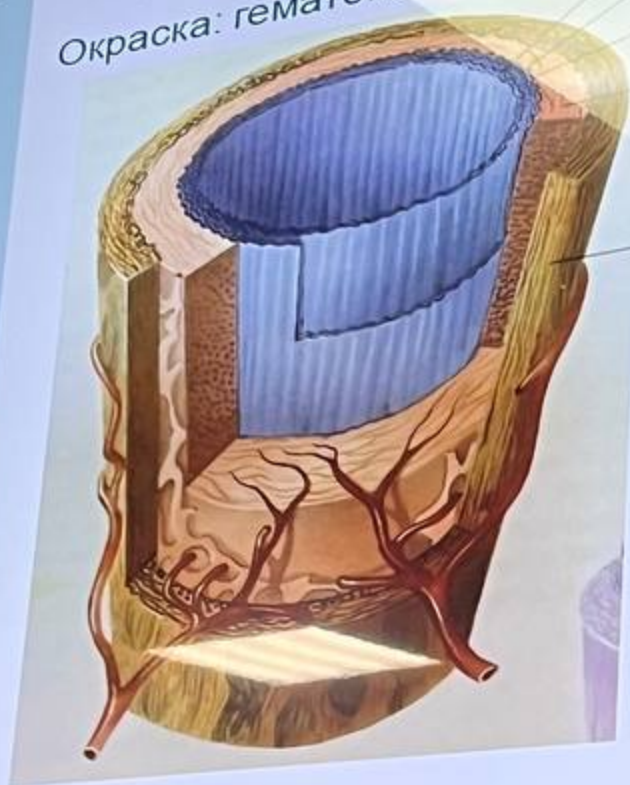

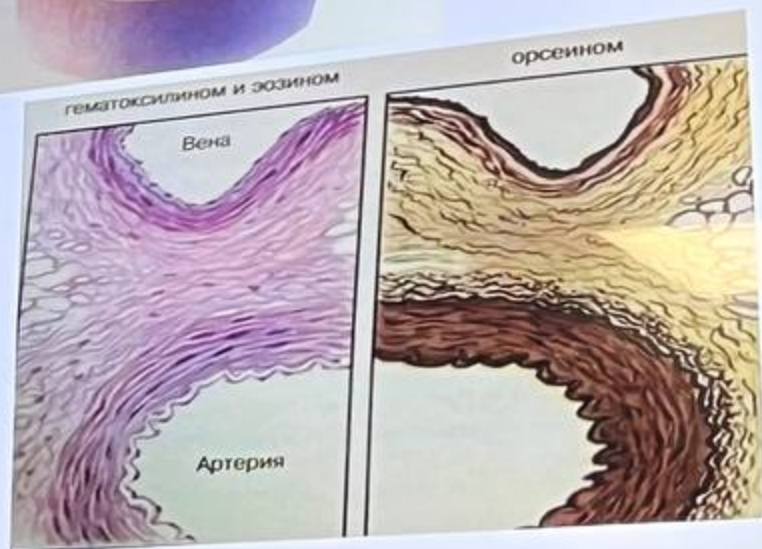

Гартнер Л. П., Хайатт Д. Л., Цветной атлас гистологии, 2008

Артерия и вена мышечного типа Окраска: гематоксилин-эозин



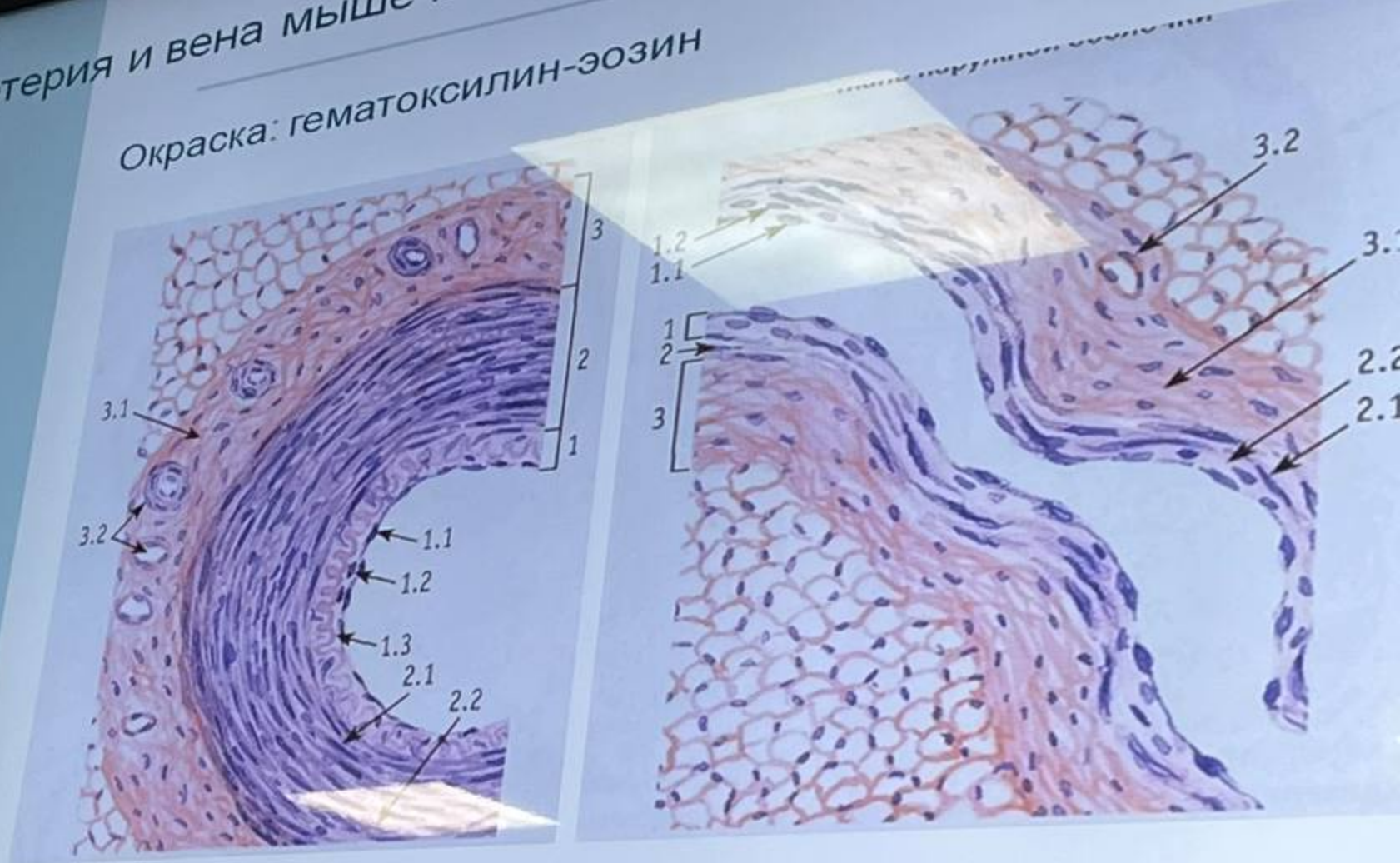

С.И. Юшканцева, В.Л. Быков, Гистология, цитология, эмбриология. Краткий атлас, 2006

Артерия мышечного типа



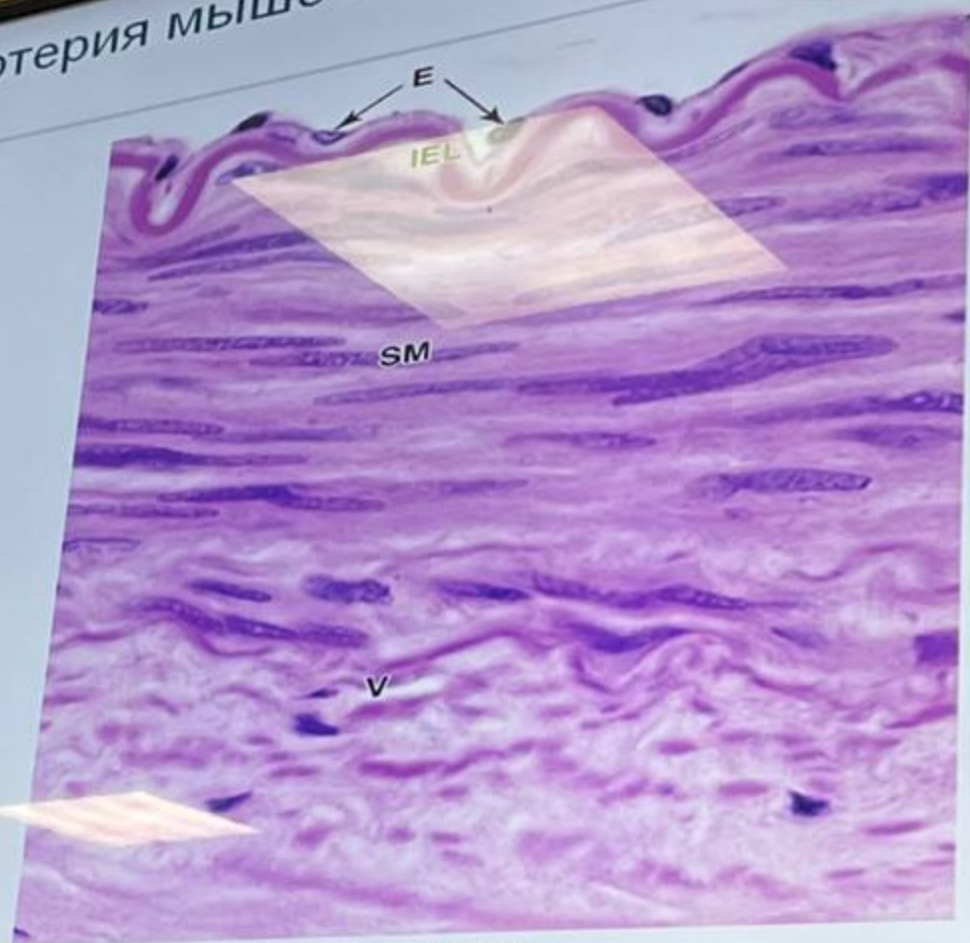

Junqueira's Basic Histology - Text and Atlas (13th Ed)

Аорта. Сердце

Окраска: гематоксилин-эозин



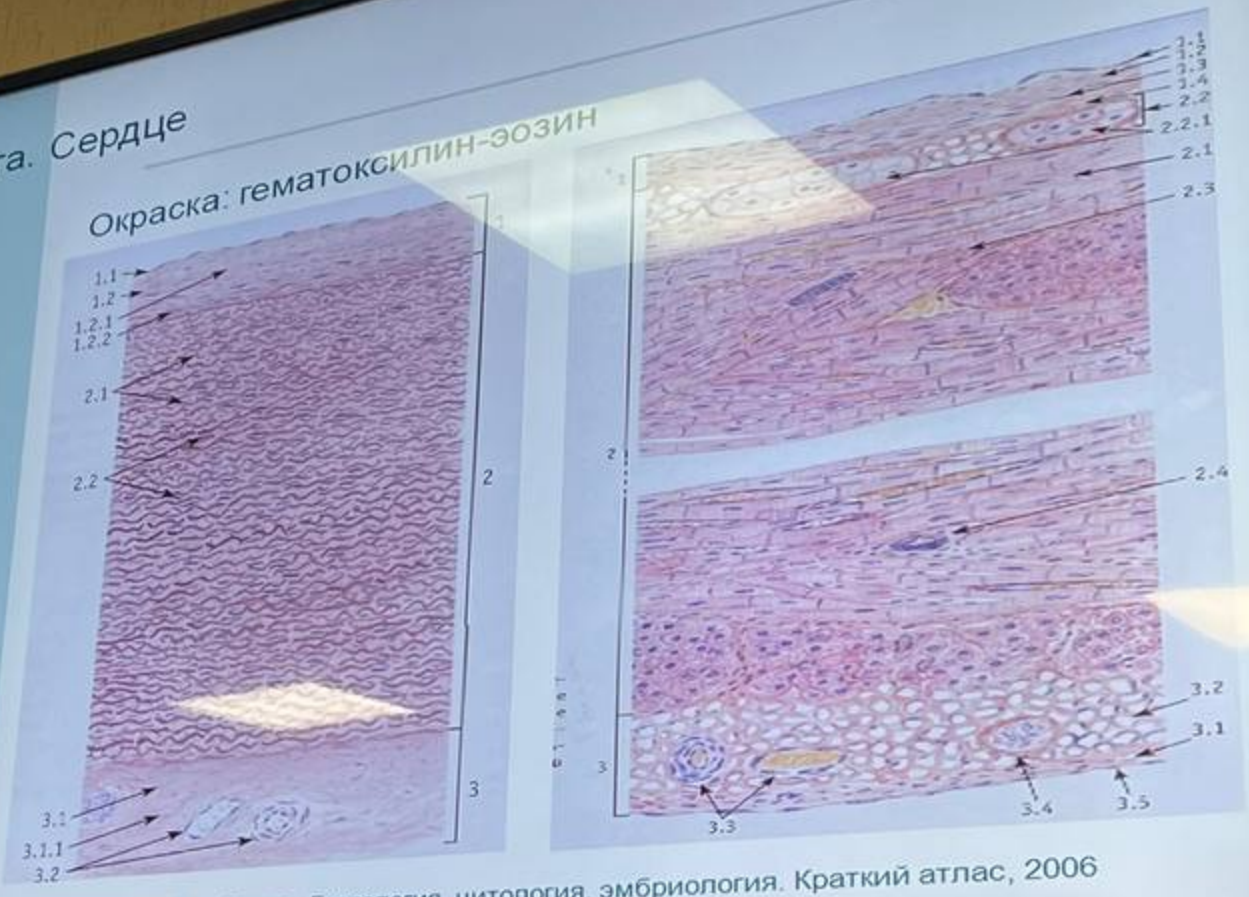

С.И. Юшканцева, В.Л. Быков, Гистология, цитология, эмбриология. Краткий атлас, 2006

Сосуды в соединительной ткани

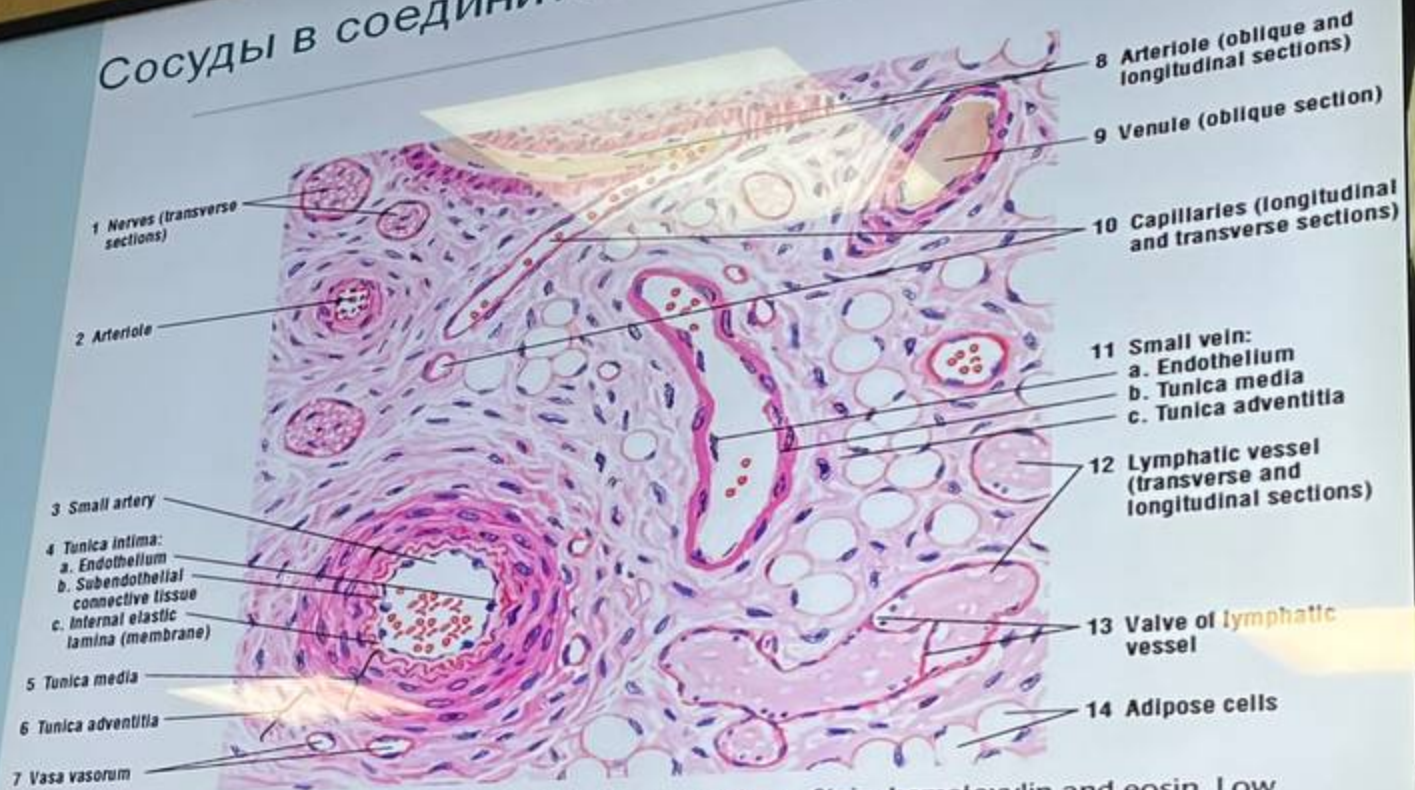

FIGURE 8.1 ■ Blood and lymphatic vessels in the connective tissue. Stain: hematoxylin and eosin. Low magnification.

Ерошенко difiores atlas of histology with functional correlations 11th-ed

Развитие сердца



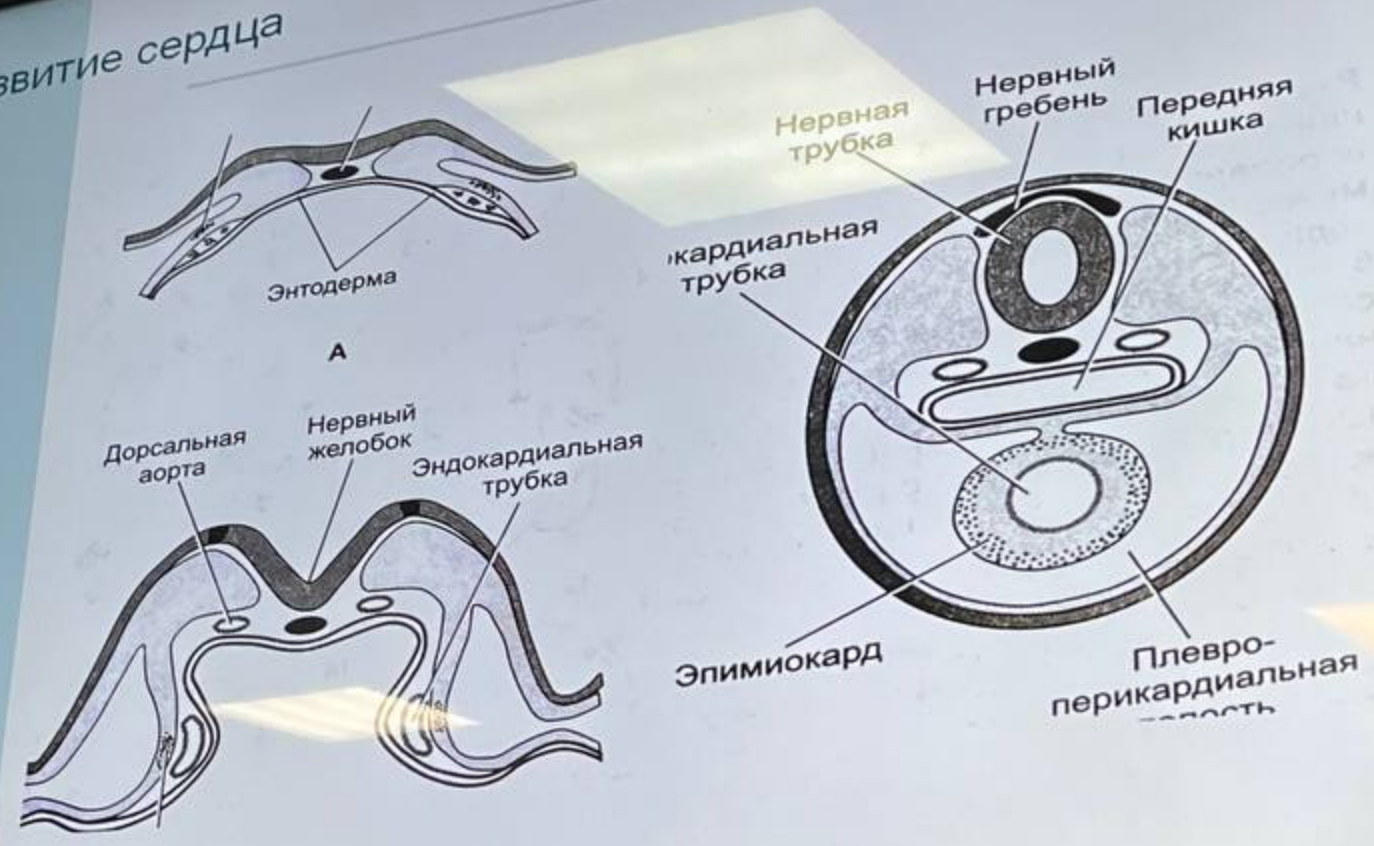

Улумбекова Э.Г., Чельшева Ю.А., Гистология, 2001